

## Molusco contagioso en un paciente con sida

### Molluscum contagiosum in an AIDS patient

Leonidas Carrillo-Ñáñez,<sup>1</sup> Pamela Carrillo-García,<sup>2</sup>  
César Chiang-García<sup>3</sup> y Stephanie Palacios-Ramírez<sup>4</sup>

Carrillo-Ñáñez L, Carrillo-García P, Chiang-García C, Palacios-Ramírez S. Molusco contagioso en un paciente con sida. 2018;31(4):166.

Varón de 24 años, VIH positivo, que ingresó al hospital por dolor abdominal, baja de peso y diarrea crónica. Se le diagnosticó colitis ulcerativa por colonoscopia y biopsia. Al examen físico, además de caquexia, destacaban múltiples lesiones papulares y umbilicadas, que le producían leve prurito, en la cara, parte superior del tronco, brazos, región genital y perineal (Figura 1). La biopsia de piel (H-E 40x) mostró estructuras eosinofílicas intracitoplasmáticas llamados cuerpos de molluscum (Figura 2).

El molusco contagioso es una enfermedad viral de piel y mucosas frecuente en niños e inmunosuprimidos. Es producida por el virus ADN *Molluscum contagiosum*. Se transmite por contacto directo, fómites o autoinoculación. Es considerada como una infección de transmisión sexual. El diagnóstico diferencial incluyó lesiones por criptococosis, histoplasmosis, peniciliosis, neumocistosis e infección atípica por micobacteria. El tratamiento incluye curetaje, crioterapia, podofilina y podofilotoxina, inmunomoduladores, láser e hidróxido de postasio.<sup>1-3</sup>



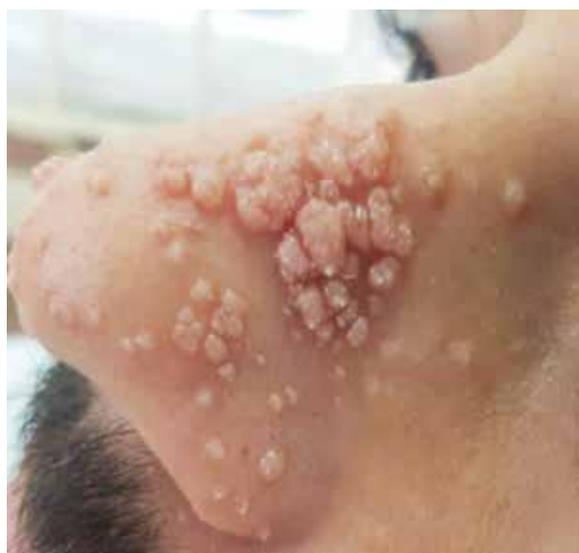

Figura 1. Lesiones papulares y umbilicadas, en la nariz.

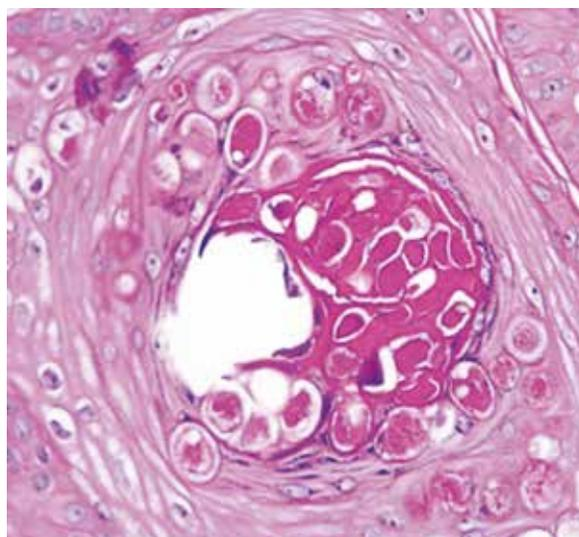

Figura 2. Estructuras eosinofílicas intracitoplasmáticas (cuerpos de molluscum).

### REFERENCIAS BIBLIOGRÁFICAS

1. Román Barba R. Molusco contagioso. Revisión y opciones de tratamiento. Arch Méd Actualiz Tracto Genital Inf. 2011;3:32-35.
2. Monteagudo B, Cabanillas M, León-Muiños E, Suárez-Amor O, Vázquez-Blanco M, Corrales A. Molusco contagioso: ¿cuándo debería iniciarse el tratamiento? Acta Pediatr Esp. 2010; 68(2): 91-94.
3. Chang P. Molusco contagioso y sida. Our Dermatol Online. 2016;7:482-4.

CORRESPONDENCIA: Leonidas Carrillo.  
lchcarn@yahoo.es

AGRADECIMIENTO: al departamento de Patología de la Clínica San Camilo, Lima.

1. Médico internista. Facultad de Medicina, Universidad Nacional Mayor de San Marcos. Hospital Nacional Arzobispo Loayza, Lima.
2. Médica geriatra. Madrid, España.
3. Médico patólogo. Facultad de Medicina. Universidad Peruana Cayetano Heredia. Hospital Nacional Arzobispo Loayza, Lima.
4. Interna de Medicina. Facultad de Medicina. Universidad Particular San Martín de Porres, Lima.