Neoplasia testicular y metástasis pulmonares

Testicular neoplasia and pulmonary metastasis

Carlos Alberto Dávila-Hernández^{1,4},
 Mario Luis Franco-Soto^{2,4},
 Jesús Américo García-Girao¹,
 Jean Pierre Huaroto-Pachas³ y
 Miriam Lisset Díaz-Pérez³

Dávila-Hernández C, Franco-Soto M, García-Girao J, Huaroto-Pachas J y Díaz-Pérez M. Neoplasia testicular y metástasis pulmonares. *Rev Soc Peru Med Interna*. 2019;32(4): 157 .
<https://doi.org/10.36393/spmi.v32i4.499>



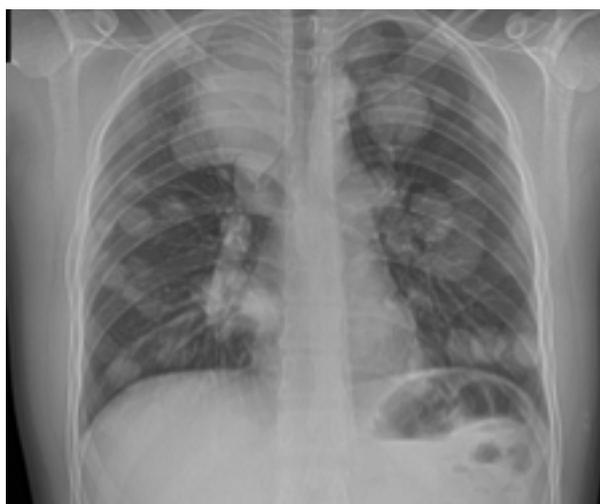

Varón de 21 años a quien se le realizó una orquiectomía por un nódulo en el testículo izquierdo y la anatomía patológica reveló: tumor mixto, de seno endodermal 70% y carcinoma embrionario 30%. Los estudios subsecuentes mostraron múltiples adenopatías metastásicas mediastinales, peritraqueales, perihiliar bilateral, retroaórtico, y retroperitoneal. Subunidad beta HGC 12,94 mUI/ml, alfa fetoproteínas 958,50 ng/ml, DHL 934 U/L.

Se distinguen dos grupos de cánceres testiculares: Los seminomas, 40% de los tumores testiculares, de crecimiento lento, tienden a delimitarse al testículo, son muy sensibles a la radioterapia y suelen ser presentarse a partir de la cuarta década de la vida. Los no- seminomas, 60% de los tumores testiculares, se propagan con rapidez, suelen aparecer entre los 18 y 35 años y engloban a varios subtipos (coriocarcinoma, carcinoma embrionario, teratoma y tumor del saco vitelino). Cualquier tumor testicular mixto debe ser considerado como un no-seminoma para el tratamiento.¹⁻³ El tratamiento incluye orquiectomía, linfadenectomía, quimioterapia combinada y radioterapia, según el estadiaje.

REFERENCIAS BIBLIOGRÁFICAS

1. Cáncer testicular: incidencia, epidemiología y etiología. Cinco años de experiencia en el Hospital General de México Dr. Eduardo Liceaga. *Rev Mex Urol*. 2018;78(5):347-353.
2. Hanna NH, Einhorn LH. Testicular cancer: discoveries and updates. *N Engl J Med*. 2014;371(21):2005-16.
3. Albers P, et al. Guidelines on Testicular Cancer: 2015 Update. *European Urology*. 2015;68(6): 1054-68.

CORRESPONDENCIA: Carlos Alberto Dávila Hernández;
 email: h39130@hotmail.com

FECHA DE RECEPCIÓN: 12-11-2019.
 FECHA DE ACEPTACIÓN: 20-12-2019.

¹ Médico internista. Hospital IV Augusto Hernández Mendoza EsSalud, Ica, Perú.

² Médico internista. Hospital Regional de Ica, MINSU, Perú.

³ Interno de medicina humana. Universidad Nacional San Luis Gonzaga