

Esclerodermia morfea generalizada

Generalized morphea scleroderma

Aland Bisso-Andrade^{1a}

Bisso-Andrade A. Esclerodermia morfea generalizada. Rev Soc Peru Med Interna. 2022;35(4):-. <https://doi.org/10.36393/spmi.v35i4.699>



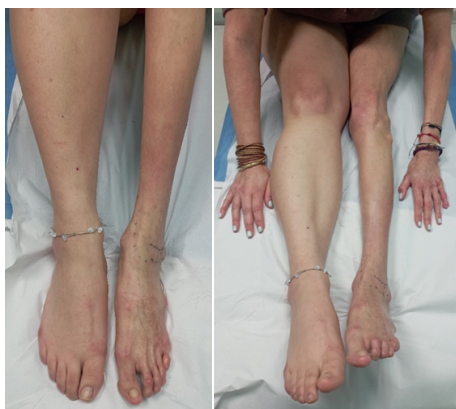

Figuras 1-2. Esclerodermia morfea generalizada en el hemicuerpo izquierdo.

Mujer de 38 años, con esclerodermia morfea generalizada desde los 10 años de edad. La enfermedad le afecta las extremidades superior e inferior del lado izquierdo. Es evidente la atrofia de la piel, tejido subcutáneo y de los paquetes musculares que generan una notable asimetría entre los miembros (Figuras 1 y 2). No presentaba afección en la cara ni en los órganos internos.

La esclerodermia morfea generalizada se define por la aparición de placas de morfea en más de dos territorios anatómicos. Afecta principalmente las extremidades, respeta la cara, no presentan úlceras cutáneas ni fenómeno de Raynaud y rara vez tienen complicaciones en los órganos internos. Se ha descrito con más frecuencia en las mujeres que en los varones. Además de la piel, afecta el tejido celular subcutáneo, la fascia, músculos y huesos, provocando una esclerosis masiva y debilitante. Se ha reportado una respuesta favorable, al inicio de la enfermedad, con corticoides, metotrexate, mofetil micofenolato y fototerapia. Las formas juveniles suelen tener un curso autolimitado pero también hay formas crónicas o recurrentes.¹⁻³

REFERENCIAS BIBLIOGRÁFICAS

1. Bielsa-Marsol I. Actualización en la clasificación y el tratamiento de la esclerodermia localizada. *Actas Dermo-Sifiliográficas*. 2013;104(8):654-666.
2. Fernández-Rodríguez AM, Gandía-Martínez M, Navas-García N. Morfea generalizada unilateral: un caso y revisión de la literatura. *Reumatología Clínica*. 2011;7(6):404-406.
3. Strickler A, Gallo S, Jaramillo P, De Toro G. Morfea o escleroderma localizada juvenil, caso clínico. *Revista Chilena de Pediatría*. 2016;87(4):279-283.

CORRESPONDENCIA

Aland Bisso
albian44@yahoo.es

Fecha de recepción: 14-09-2022.

Fecha de aceptación: 10-10-2022.

Financiamiento: por el autor.

Conflicto de interés: ninguno, según el autor.

Contribución del autor: haber atendido a la paciente, haber obtenido el consentimiento para la toma de fotografías y haber redactado el manuscrito final.

¹ Clínica Delgado, Lima, Perú.

^a Médico internista. <https://orcid.org/0000-0002-2412-0790>